

医药卫生报

YIYAO WEISHENG BAO

专业角度 健康深度 情感温度

2026年5月30日 第57期
星期六 丙午年四月十四

□主管主办单位：河南省医学会 □医药卫生报社出版
□国内统一连续出版物号：CN 41-0024 □邮发代号：35-49
□总第4503期 □今日4版 □网站：www.yywsb.com

时政要闻

□5月23日，国家主席习近平复信参加“共航蔚蓝：中美青年友谊行”活动的两国学生。

习近平表示，很高兴得知两国学生搭乘“中美青年友谊号”，共同经历了难忘的友谊之旅。中美友好的故事由人民书写，中美关系的未来由青年创造。2023年11月我提出“5年邀请5万名美国青年来华交流学习”倡议以来，已有超过5万名美国青年来华参访，提前两年半实现预期目标。在交往交流中，中美两国青少年双向奔赴，加深相互了解和理解，结下深厚友谊，书写了两国人民友好交流的崭新篇章。

习近平指出，青少年最富有朝气，最富有梦想，是中美关系的未来和希望，也是世界的未来和希望。期待更多中美青少年接过两国友好事业的接力棒，相互学习、共同进步，成为跨越太平洋的“友谊使者”，为中美关系稳定健康可持续发展作出新的贡献。

河南省卫生健康委党组理论学习中心组举行集体学习研讨 牢固树立和践行正确政绩观 推动学习教育走深走实见行见效

本报讯（记者常娟 许冬冬）5月28日，河南省卫生健康委党组理论学习中心组围绕“树立正确的政绩观”举行集体学习研讨，深入学习贯彻习近平总书记关于树立和践行正确政绩观的重要论述，进一步落实“立党为公、执政为民”总要求，以正面典型为引领，以反面典型为镜鉴，推动学习教育不断走深走实、见行见效，为健康河南建设提供有力保障。河南省卫生健康委党组书记、副主任侯红主持并讲话。

会上，河南省卫生健康委领导班子成员围绕相关书目，开展了个人自学。会上，通报了河南省卫生健康委学习教育进展情况，大家集体学习了有关书目，结合思想和工作实际，交流了学习心得体会。大家一致认为，通过深入学习，更加深刻感悟到习近平总书记重要论述的真理力量，进一步锤炼了坚强党性，增强了践行正确政绩观的政治自觉、思想自觉和行动自觉。要持续学深悟透习近平总书记重要论述，深刻领悟“两个确立”的决定性意义、坚决做到“两个维护”，坚持

从实际出发、按规律办事，努力创造经得起实践、人民、历史检验的实绩。

侯红说，要吃透把准衡量政绩的内在标尺，主动融入服务大局，树牢宗旨意识，深入贯彻新发展理念。要紧盯高质量发展首要任务，将正确政绩观贯穿于建强公共卫生体系、完善医疗服务体系、加快建设中医药“五大高地”、大力发展卫生健康新质生产力、促进人口高质量发展、统筹发展和安全等各项工作全过程。要强化实干实效，持续涵养“功成不必在我、功成必定

有我”的精神境界，坚决防止和纠正“五重五轻”问题，做到真出业绩、出真业绩。

侯红强调，要潜心深度学习，认真落实“四个深入学习”要求，深刻领悟正确政绩观的丰富内涵、价值取向、实践要求，进一步筑牢思想根基。要精准查摆问题，坚持刀刃向内，对照新时代卫生健康工作方针，对照“强基、稳二、控三”、提质增效和“五提升四稳定两减少”等原则要求，全面深入排查突出问题及具体表现，切实把问题找准、找实、找全，

把问题本质和根源剖析透彻。要抓实整改整治，精准开展“四张问题清单”调研，逐项推进整改落实。要压紧压实责任，各单位党组织书记要切实担负起本单位学习教育第一责任人责任，班子成员要认真履行“一岗双责”，一级抓一级、层层抓落实，确保学习教育有力有效推进。

河南省卫生健康委党组理论学习中心组全体成员、一级巡视员、二级巡视员、委机关党支部书记、委直属单位党政主要负责人参加会议。

本报讯（记者刘 畅 通讯员张璐璐）5月26日，河南省卫生健康委印发通知，正式启动2026年河南省中医师规范化培训统一招收工作，计划招收中医师规范化培训学员600人、中医助理全科医师培训学员300人。

此次中医师规范化培训的招收对象为2024年及以后毕业，拟从事中医临床医疗工作的中医学类（含中西医结合类）专业本科及以上学历人员；已从事中医临床医疗工作并持有中医类别执业医师资格证书，按规定需参加规范化培训的在岗人员；2026年毕业的中医类别别农村订单定向免费医学专业学生；河南中医药大学2026年招收的中医类别别全科医学专业研究生。中医助理全科医师培训的招收对象为具有中医学类专业本科学历，拟从事中医全科医疗工作的人员，以应届毕业生为主。

河南省中医师规范化培训 统一招收工作启动

按照工作安排，全省各培训基地须于5月30日前发布基地2026年相关招收公告，明确基地概况、招收专业、招生名额、报名方式、考核方式等。统一招收工作采取网上报名，报名时间为6月11日~18日。报考人员可通过报名网站（<https://hentcm.mvwchina.com/>），自主填报2个意向培训基地，并在规定时间内完成报名。

此次统一招收工作将在完成培训基地初审、省级复核后，进行招收考试。招收考试分为理论考试和技能考核两部分，理论考试由全省统一组织，技能考核由各培训基地自主组织实施。理论考试时间为7月4日9时~11时，采用人机对话考试模式，考试内容以中医基础理论、中医四大经典为主。

相关招录工作由河南省卫生健康委根据全省招生计划和报考人员成绩划定理论考试指导分数线，各培训基地组织过线考生进行技能考核，根据综合成绩择优录取，理论考试成绩占成绩比例不低于70%。

河南要求，各级各部门、各培训基地要压实责任，明确组织分工，严守纪律，规范招收秩序，坚持公开、公平、公正原则，全程规范操作、留痕管理，坚决杜绝各类违规违纪问题，全程接受监督；紧盯重点，足额完成年度招收计划，全面落实“两个同等对待”政策要求，确保全省中医师规范化培训统一招收工作质量和水平。



请扫码关注
微信、微博

移植策略提供循证医学证据 这项研究为冻融胚胎

本报讯（记者常娟）近日，郑州大学第三附属医院（河南省妇幼保健院）管一春以共同第一作者在国际顶级医学期刊《英国医学杂志》在线发表原创研究论著，该论著对现行国际指南推荐意见提出重要临床审评，为全球冻融胚胎移植策略提供了高等级循证医学证据。

管一春撰写的论著题为《正常排卵女性自然周期准备内膜和人工周期准备内膜冻融胚胎移植临床妊娠结局的随机试验》。该研究首次通过大规模、多中心随机对照临床试验证实：对于月经规律的女性，在冷冻胚胎移植周期中采用“自然排卵方案”准备子宫内膜，不仅妊娠成功率与传统的“雌孕激素替代方案”相当，更能显著降低子痫前期、早期流产、胎盘植入、产后出血及剖宫产等多种孕产期并发症的发生风险。该研究由山东大学附属生殖医院牵头，联合全国24家大型生殖中心，在全国纳入4376例正常排卵不孕症女性，历时3年余，样本覆盖全国，随访完整性极高。

随着全球范围内辅助生殖技术的飞速发展，冷冻胚胎移植周期数已超过新鲜移植周期数。如何选择最佳的子宫内膜准备方案，在保障妊娠成功率的同时，最大限度确保母婴长期安全，是国际生殖医学界悬而未决的核心临床问题。本研究为这一问题提供了明确答案：排卵正常女性冻融胚胎移植自然周期准备内膜可以显著降低多种孕产期并发症，为今后冻融胚胎移植

的相关研究提供了新视角。

管一春带领团队成员深度参与了该研究的多项核心环节。郑州大学第三附属医院生殖医院顺利完成368例患者招募工作，在各参与中心中，入组人数位列第三，且招募速度居所有中心首位。所有入组患者均完成100%随访追踪，后续相关数据已全部规范录入，确保研究数据的完整性与准确性。此次成果彰显了郑州大学第三附属医院在冻融胚胎移植临床治疗领域的学术积淀，也为河南省内冻融胚胎移植的规范化诊疗提供了坚实的理论基础与技术支持。



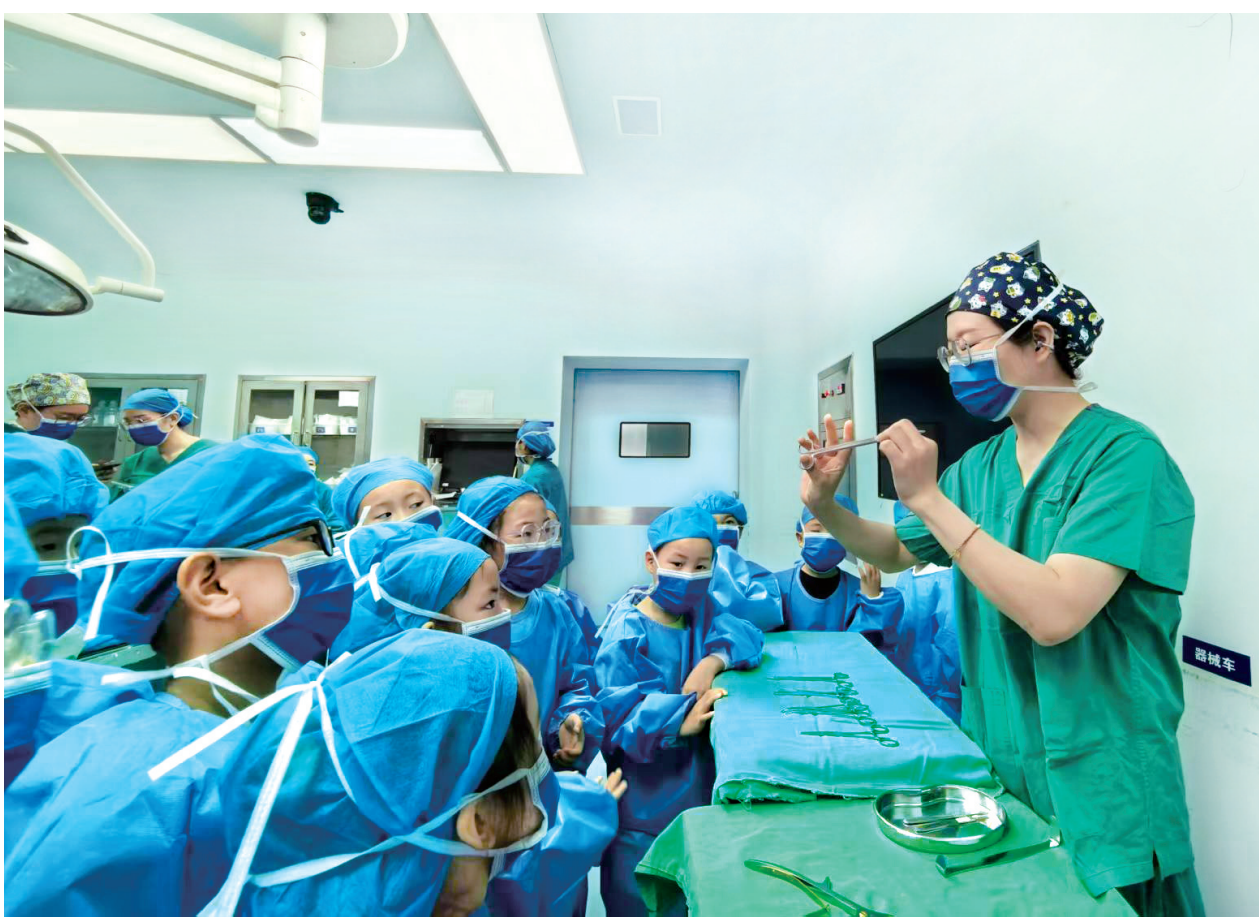

近日，一群特殊的“访客”在河南大学第一附属医院麻醉与围术期医学部策划的“童心探医路”主题开放日活动中，换上小号参观服，戴上帽子和口罩，走进了爸爸妈妈口中那个既神秘又重要的“上班的地方”。他们参观了手术室的

张治平 刘一争/摄

几幅手术手绘图的背后……

本报记者 朱晓娟 通讯员 李伟博

线条干净、结构清晰，标注精准、构图优美，这几幅手术手绘图并非出自专业的医学教材，而是河南省人民医院肝胆胰脾外科的一位医生绘制的。而这背后，还藏着一个跨越千里的医患故事。

为了赶上河南省人民医院肝胆胰脾外科主任秦涛最近的门诊，50岁的王先生连夜坐飞机，从贵州直飞1000多公里来到河南省郑州市。

就诊中，王先生看起来消瘦疲惫，皮肤呈现不健康的金黄色，连眼白也是淡淡的黄色，这是肝部出了大问题的典型表现。然而，翻看病历，秦涛发现情况比想象中更加复杂。

患者左肝占位累及肝门部胆管，疑似肝内胆管细胞癌；同时还伴有结肠占位，肿瘤直径有七八厘米，影像学检查结果显示高度可疑为恶性。两个病灶是彼此独立

的，还是结肠癌肝转移尚不明确。在仔细阅片研判后，秦涛坚定地说：“可以手术，一次完成。”

肝门部胆管解剖位置深，毗邻肝动脉、门静脉与胆管三大核心管道系统，肝门部胆管癌切除术被公认为肝胆胰脾外科手术领域“皇冠上的明珠”，是难度非常高的四级手术。

王先生的结肠占位同样被高度怀疑为恶性，同期还要完成结肠癌根治术——又是一台四级手术。两台四级手术叠加在一次麻醉、一次开腹中完成，对主刀医生的解剖功底、术中决策、团队配合乃至体力都是挑战。

为此，秦涛团队组织了胃肠外科、影像科、肿瘤科、麻醉与围术期医学部进行多学科会诊。然而在进行术前推演时，新的难题在三维重建图上浮现——血管影

像显示患者的肝动脉与门静脉同时存在多处罕见变异。

“这种变异如果没有术前明确，术中一旦按照常规血管走行进行离断，将导致保存下来的肝脏右前叶失活，剩余功能肝组织严重不足，患者会面临肝衰竭的风险。”秦涛说。

可这么复杂的专业术语，如此罕见的变异，怎么才能让患者及其家属真正听懂并理解手术方案呢？管床医生、副主任医师何俊闯决定换一种方式沟通——下班后近一个小时的伏案揣摩，一幅幅肝胆血管解剖手绘图跃然纸上。图中，患者变异的动脉、门脉分支用不同颜色区分，拟切除的范围与保留的血管一目了然。

第二天术前谈话时，何俊闯将这张手绘图摊开在患者家属面前：“这是肝脏里变异的血管，像一条特殊的‘河流’……我们已反复推演过手术方案，请您放心。”

经过术前准备，按照既定方案，河南省人民医院胃肠外科副主任医师袁远先进行腹腔镜探查，并顺利切除病灶。肝胆胰脾外科手术团队随之接过“接力棒”。

在高倍放大镜下，秦涛对肝门部结构进行了细致解剖。凭借术前对变异血管走向的精准掌握，他完整保护了每一支变异动脉和门静脉分支；最终顺利完成左半肝+全尾状叶切除+腹腔淋巴结清扫+右肝管空肠吻合术。

整个手术历经6小时，术中出血不足100毫升。当秦涛走出手术室，说出“手术很成功”5个字

时，王先生的妻子泪流满面。

术后，王先生恢复顺利。而对于何俊闯来说，这台手术并没有随着患者的康复而结束。他开始绘制这台手术的手绘图，对术中实际操作的关键节点进行复盘：每一根血管、每一条缝线、每一个解剖层次，都被他用流畅的线条定格在纸上。

秦涛说：“手术绘图是外科医生成长的有力工具，对美的欣赏与追求也会帮助医生在术中精益求精。这些手绘图会被收录进科室的教学资料库，成为年轻医生学习的范本。”



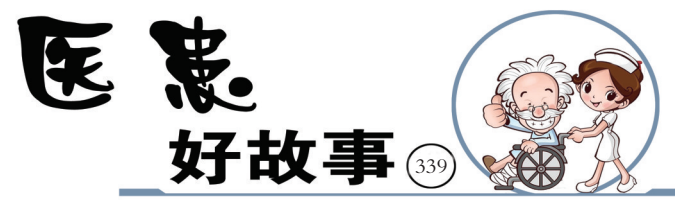

今日导读

医院廉洁教育常态化建设思考

3版

随机抽查全域覆盖 保障群众健康权益

4版